



Kleintier-Ordination Mittertreffling
Wagnerweg 2, 4209 Engerwitzdorf
Dr. Gerhard Biberauer
www.zahntierarzt.at

ORTHODONTIE KATZE – Unterkiefer-Brachygnathie UK-CANINUS Einbiss im OK: Behandlung mit aktiver und passiver Kraft November 2012

1. Ausgangssituation:

Bei einer 5 Monate alten Maine Coon wurde ein Einbiss des linken UK-Caninus im Gaumen innerhalb des OK Caninus festgestellt. Der linke OK-Milcheckzahn (604) war noch vorhanden.

2. Behandlung:

Der linke OK-Milcheckzahn wurde nach intraoraler Röntgendiagnose chirurgisch entfernt. Nach 4 Wochen biss der UK Caninus noch immer innerhalb des linken OK-Caninus ein. Im Alter von 6 Monaten wurde dann mit einer orthodontischen Behandlung begonnen:

Zuerst wurde mit aktiver Kraft der linke OK-Caninus (204) kontrolliert nach hinten (distal) verlagert. 14 Tage später war 204 gut distalisiert - der Ankerzahn 208 begann sich aber ebenfalls zu bewegen. Es wurde daher entschieden die endgültige einbissfreie Okklusion des UK-Caninus 304 mit einer on-site konstruierten schiefen Ebene (IP) passiv zu erreichen.

3. Ergebnis:

Nach nur 4 Wochen orthodontischer Behandlung konnte bei dieser Maine Coon trotz massiver UK-Verkürzung der schmerzhaft einbiss des linken UK-Caninus an der Innenseite des OK-Caninus reguliert werden.



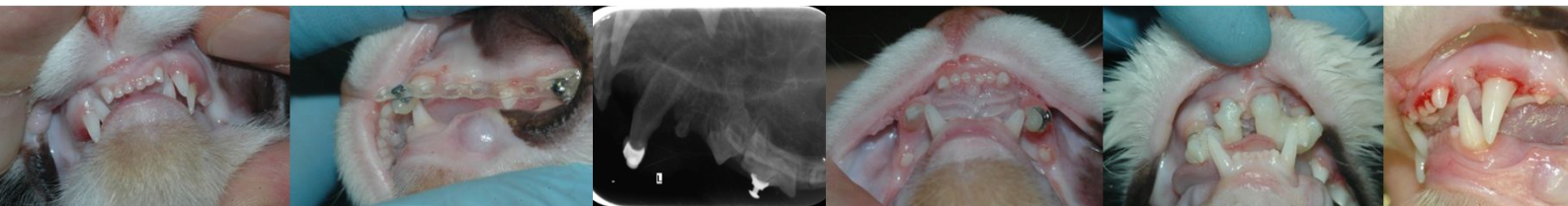

Mein Service für TierärztkollegInnen bei Überweisungen:

- o Unterstützung bei der Entscheidung für die angemessene Zahnbehandlung (Tiergesundheit, Ethik, Kosten)
- o Analyse des Status-Quo mit intraoralem digitalen Zahnrontgen
- o Rücküberweisung des Patienten mit Dokumentation der durchgeführten Behandlungen
- o Fachliche Begleitung der Nachbehandlung des Patienten durch den überweisenden Tierarzt

Dr. Gerhard Biberauer
Tel (direkt): 0676/519 27 31
Tel: 07235-50550
biberauer@zahntierarzt.at
biberauer@kleintier-ordination.com

Dr. Gerhard Biberauer - Member of EVDS,
European Veterinary Dental Society

