



Kleintier-Ordination Mittertreffling
Wagnerweg 2, 4209 Engerwitzdorf
Dr. Gerhard Biberauer
Vet-Dental-Service

Wurzelbehandlung KATZE – ZAHNRESORPTIONEN –
Bedeutung DENTALRÖNTGEN - Kronenamputation
Mai 2012 – Dr. Gerhard BIBERAUER

Fallbeschreibung:

1. Ausgangssituation:

Eine 4,5 Jahre alte Perserkatze kam wegen eines **abgebrochenen oberen Eckzahnes** in die Praxis. Bei der klinischen Untersuchung wurden auch **Zahnresorptionen „FORL“** oder neu „TR“ festgestellt.

2. Behandlung:

Der gebrochene 104 wurde nach Röntgendiagnostik mit einer **erhaltenden Wurzelbehandlung** und einer Kunststoffplombe versorgt. Vor allem bei der Katze muss bei **Zahnresorptionen ein Dentalröntgen aller Zähne** angefertigt werden. Die Dentalröntgen ergaben eine Veränderung der **Zahnwurzeln vom Typ2** bei 304/407. Diese Zähne konnten daher in selber Narkose mittels **Kronenamputation und intentierter Wurzelretention** entfernt werden, da die Umbauvorgänge vom Typ2 ohnedies keine traumatischen Extraktionen rechtfertigen.

3. Ergebnis:

Bei der Katze konnte nicht nur der Eckzahn erhalten werden, sondern auch die Zahnhalbsresorptionen konnten in der gleichen Sitzung behandelt werden.



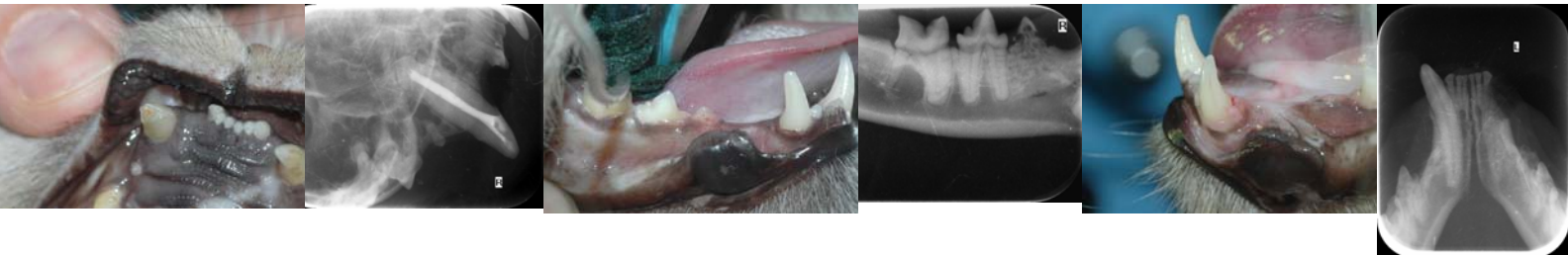

Mein Service für TierarztKollegInnen bei Überweisungen:

- o Unterstützung bei der Entscheidung für die angemessene Zahnbehandlung (Tiergesundheit, Ethik, Kosten)
- o Analyse des Status-Quo mit intraoralem digitalen Zahnrontgen
- o Rücküberweisung des Patienten mit Dokumentation der durchgeführten Behandlungen
- o Fachliche Begleitung der Nachbehandlung des Patienten durch den überweisenden Tierarzt

Dr. Gerhard Biberauer
Tel (direkt): 0676/519 27 31
Tel: 07235-50550
biberauer@zahntierarzt.at
biberauer@kleintier-ordination.com



Dr. Gerhard Biberauer - Member of EVDS,
European Veterinary Dental Society

