



Kleintier-Ordination Mittertreffling
Wagnerweg 2, 4209 Engerwitzdorf
Dr. Gerhard Biberauer
Vet-Dental-Service

**ZAHNRESORPTION HUND – ZAHNRÖNTGEN –
EXTRAKTIONS-ALTERNATIVEN**
Oktober 2011 – Dr. Gerhard BIBERAUER

Fallbeschreibung:

1. Ausgangssituation:

Ein älterer Australian Shepherd wurde zur Zahnsanierung überwiesen, im Vorbericht wurde Mundgeruch, Zahnstein und **Parodontitis** erwähnt.

2. Behandlung:

Da bei den am schwersten betroffenen Zähnen neben der Parodontalerkrankung im ZAHNRÖNTGEN auch **Zahn-und Wurzelresorptionen** festgestellt wurden, mussten mehrere Zähne entfernt werden. Dabei wurde bei 409 ein periapikaler Herd festgestellt, der Zahn chirurgisch entfernt und kürretiert. Periapikal nicht beherdete Zähne wurden nur teilweise entfernt (Hemisektion) oder die Krone amputiert (nur mit ZAHNRÖNTGEN vertretbar), um die Narkosedauer zu verkürzen.

3. Ergebnis:

Ein herd- und schmerzfreier Hund, der insgesamt auflebte.



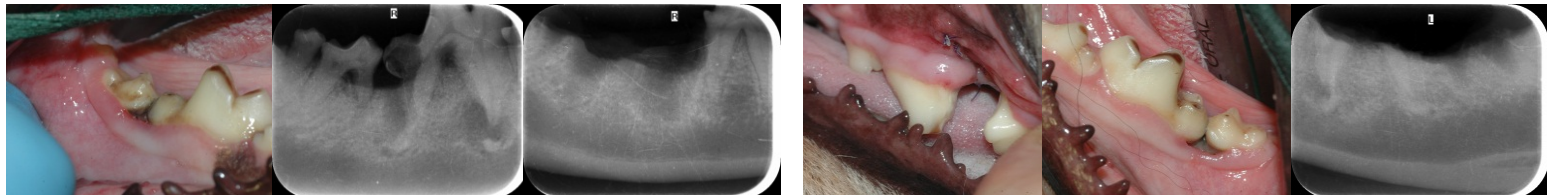

Mein Service für TierarztkollegInnen bei Überweisungen:

- o Unterstützung bei der Entscheidung für die angemessene Zahnbehandlung (Tiergesundheit, Ethik, Kosten)
- o Analyse des Status-Quo mit intraoralem digitalen Zahnrontgen
- o Rücküberweisung des Patienten mit Dokumentation der durchgeführten Behandlungen
- o Fachliche Begleitung der Nachbehandlung des Patienten durch den überweisenden Tierarzt

Dr. Gerhard Biberauer
Tel (direkt): 0676/519 27 31
Tel: 07235-50550
biberauer@zahntierarzt.at
biberauer@kleintier-ordination.com



Dr. Gerhard Biberauer - Member of EVDS,
European Veterinary Dental Society

